INTERDISCIPLINARNOST U ISTRAŽIVANJU ŠEĆERNE BOLESTI

Kada vam se dijagnosticira šećerna bolest nemojte postati tužni, ljuti ili depresivni bez obzira što će ovo stanje promijeniti vaš način života, životne navike te moguće izazvati ozbiljne zdravstvene probleme. Osim toga, svjesni ste činjenice da trenutno u Hrvatskoj od šećerne bolesti boluje 170.000 ljudi te da se očekuje 340.000 oboljelih do 2030.

Znate li kako nastaje bolest?

Bolest nastaje razaranjem ili odumiranjem Langerhansovih otočića, utjecajem imunološkog sustava ili prirodnim procesima umiranja npr. apoptozom



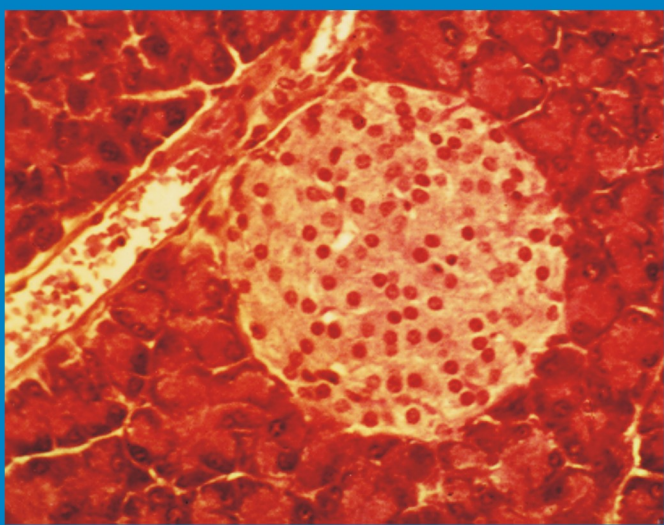

Zdravi Langerhansov otočić



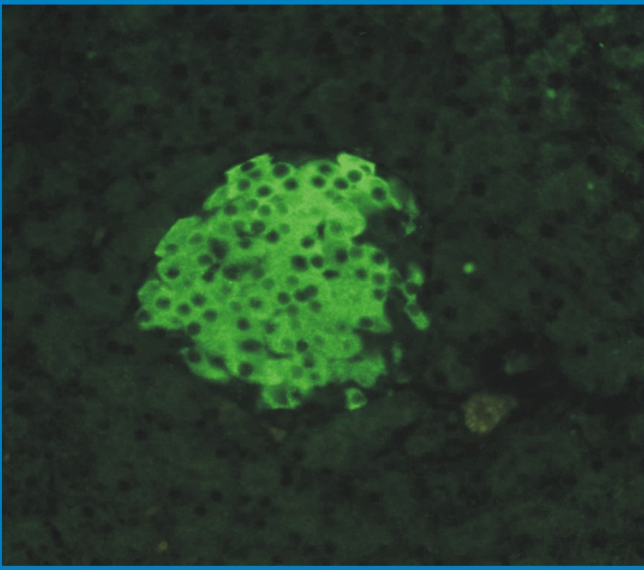

Imunofluorescencija prikazuje Inzulin u zdravom otočiću



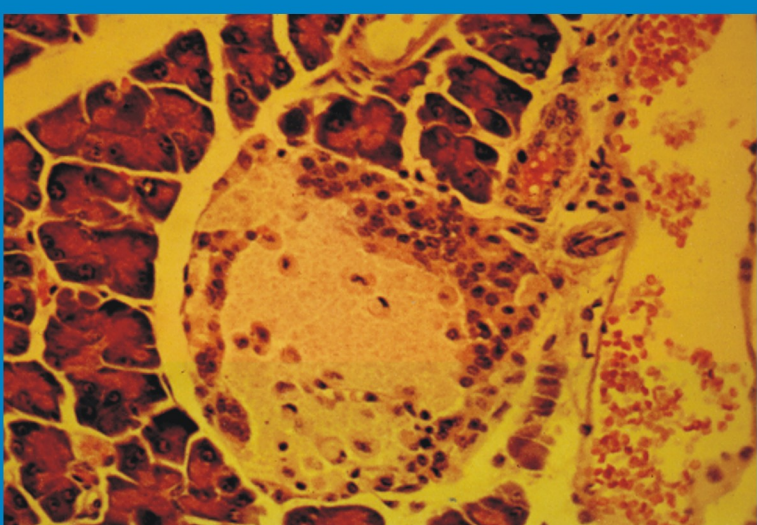

Oštećen Langerhansov otočić



Imunofluorescencija oštećenog Langerhansovog otočića



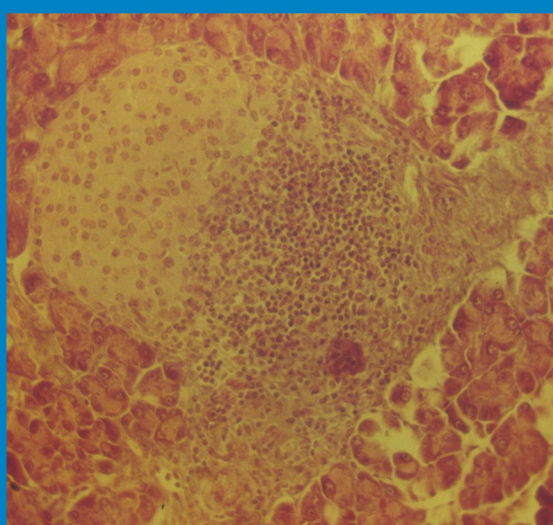

Infiltracija limfocita u Langerhansov otočić



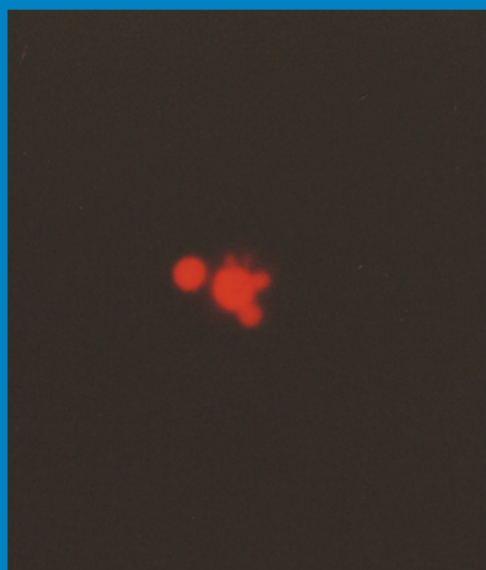

Apoptoza

Hiperglikemija - što uzrokuje?

Zajednički nazivnik šećerne bolesti je povišena koncentracija glukoze u krvi. Ovo stanje uzrokuje poremećaj staničnog metabolizma i oksidativni stres.

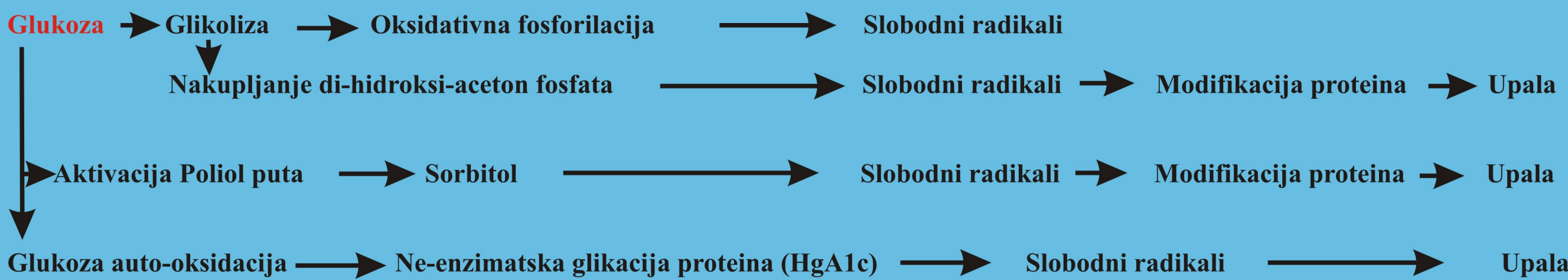

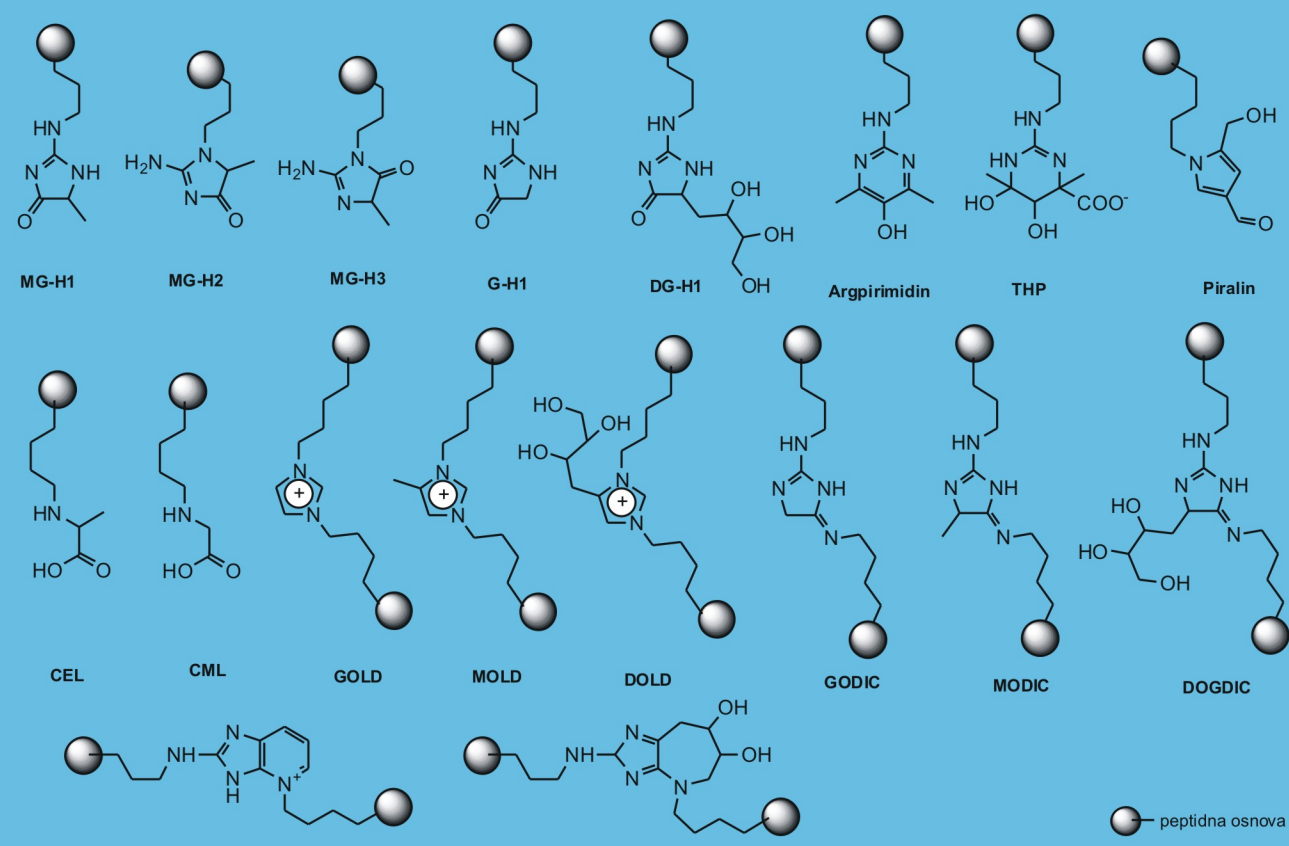

Kemijske strukture nekih od produkata uznapredovale glikacije

Neke od sekundarnih komplikacija šećerne bolesti



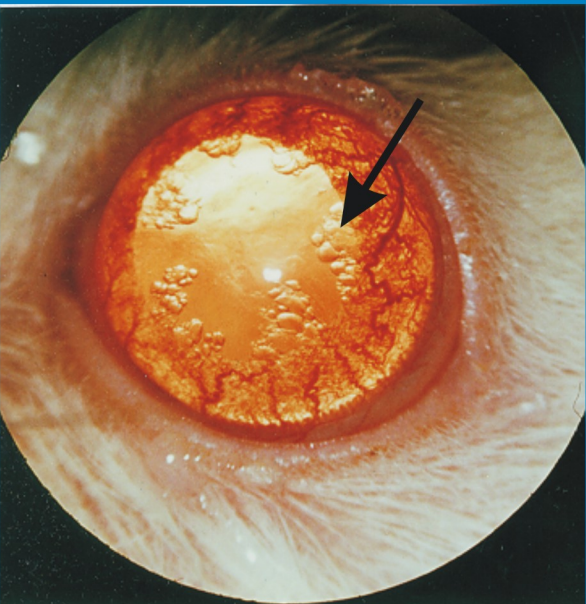

Katarakta leće



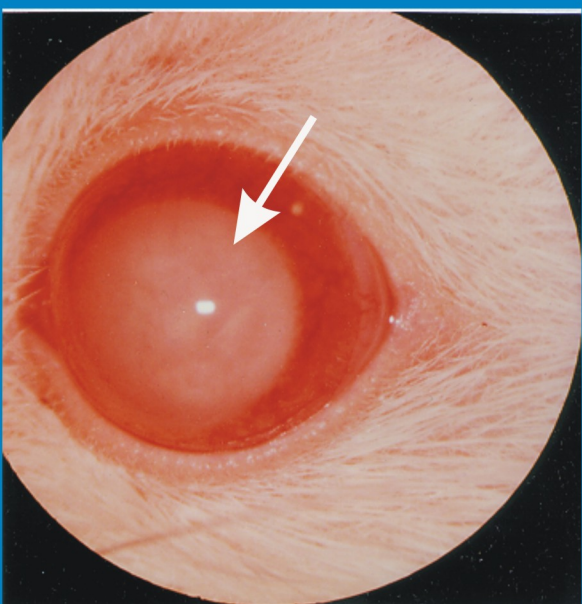

Zamućenje leće



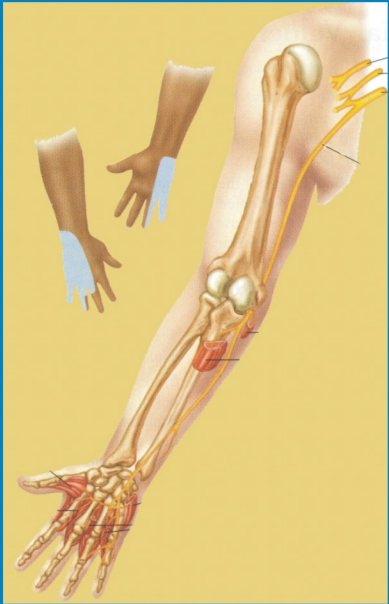

Periferna neuropatija



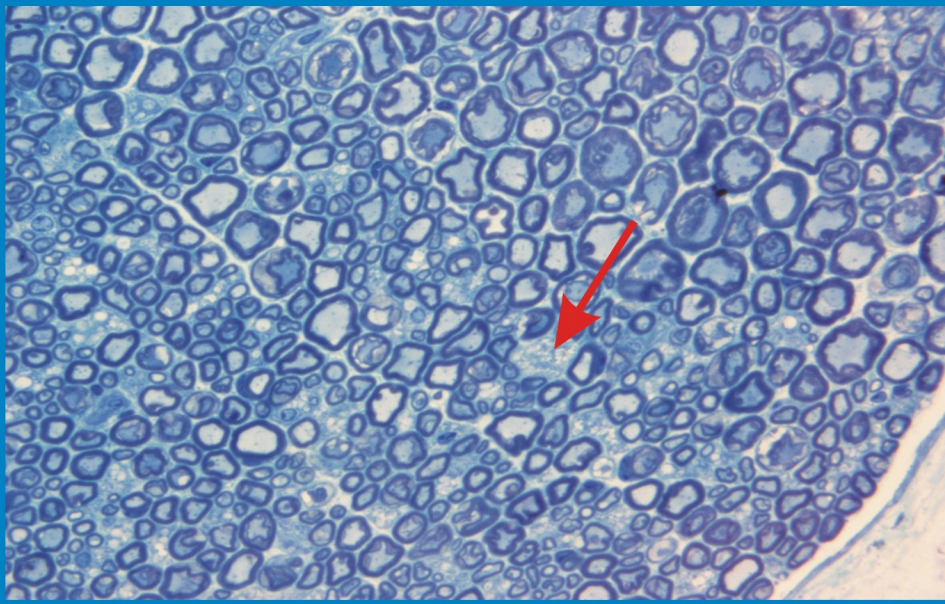

Poprečni presjek živca dijabetičara. Edem i demijelinizacija



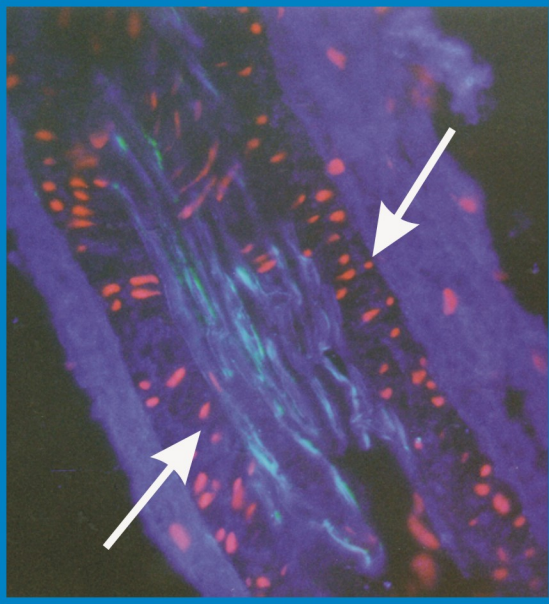

Uzdužni presjek živca. Apoptotična tjelešca



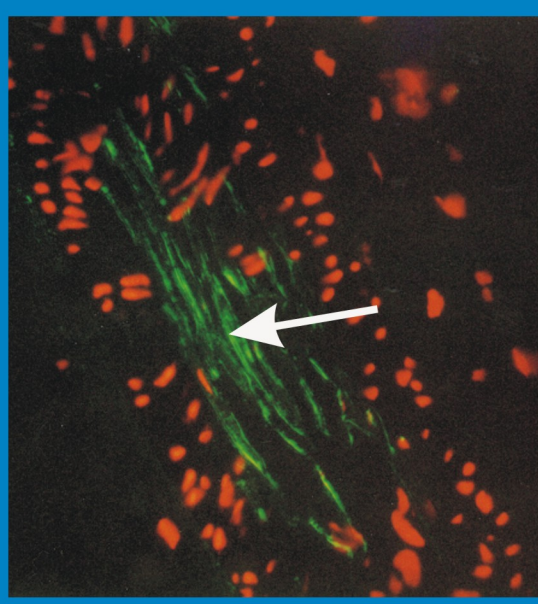

Odlaganje imunoglobulina unutar živca



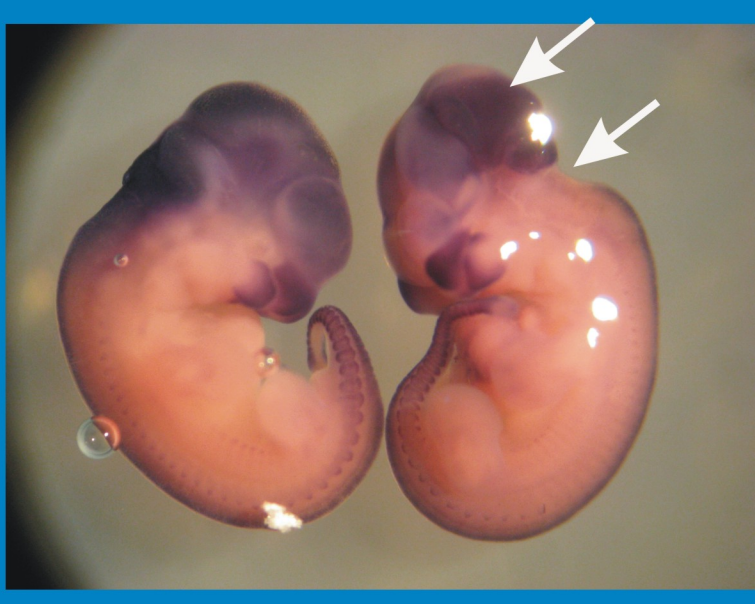

Embriopatije

Genska obilježja

Shema autoimnog procesa



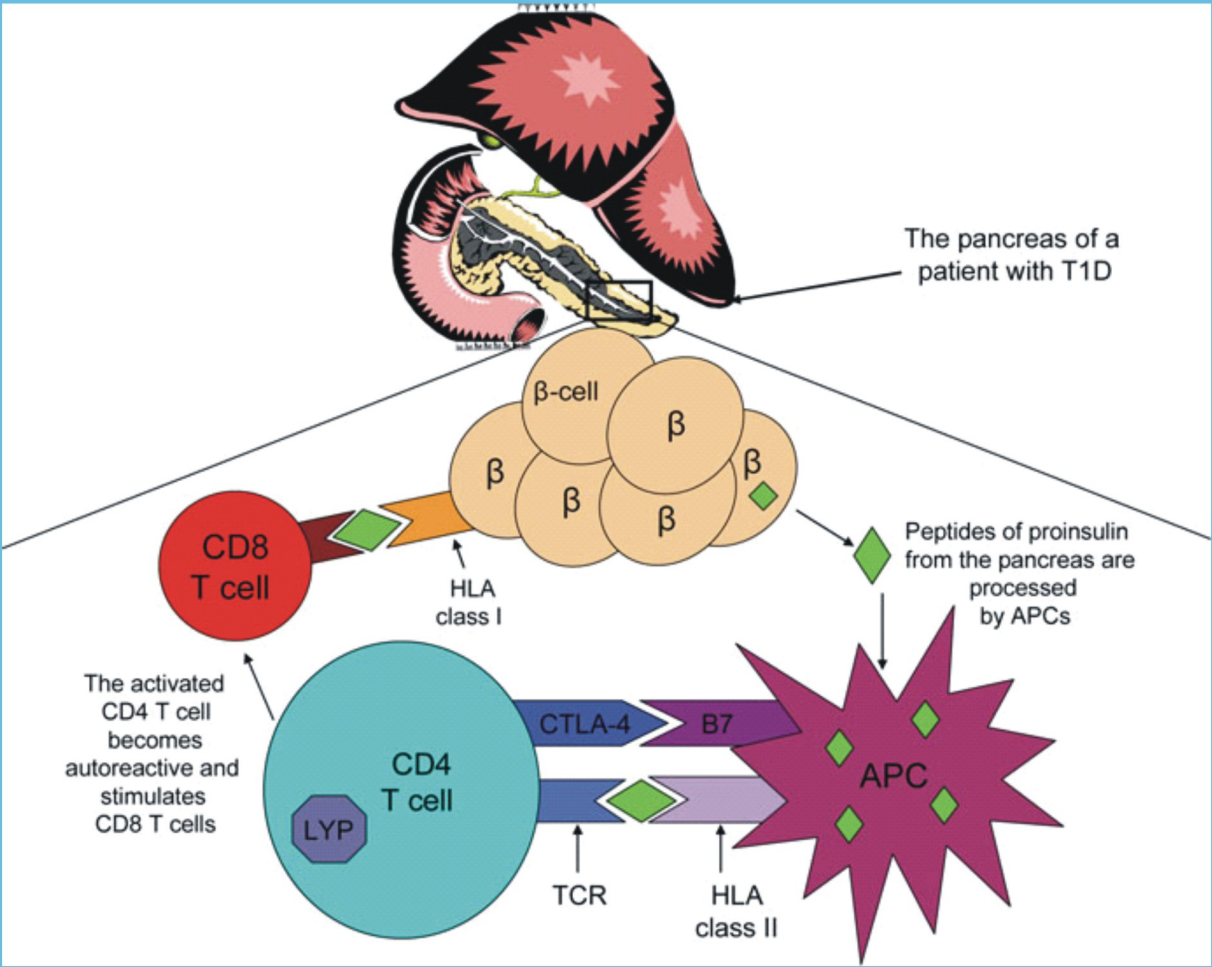

Varijante gena *PTPN22* i *CTLA4* pridonose ranijem razvoju autoimune šećerne bolesti



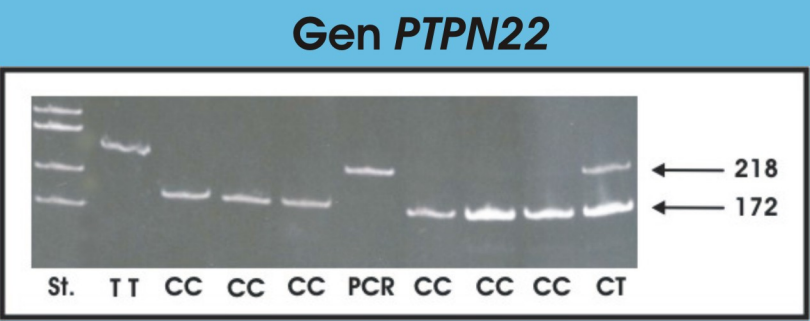

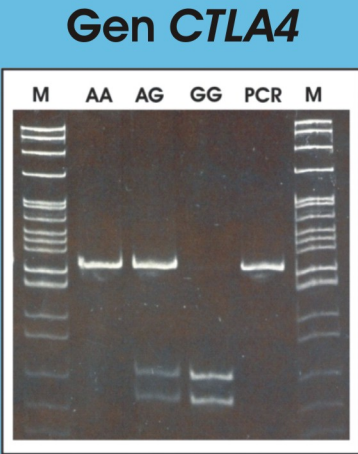

Genotipiziranje u gelu poli-akrilamida

Perspektive

Transplantacija izoliranih otočića, embrionalnih matičnih stanica, struktura nalik otočićima, te stvaranje uvjeta za kontrolu šećerne bolesti u ljudi baziranoj na razlikovanju biomarkera



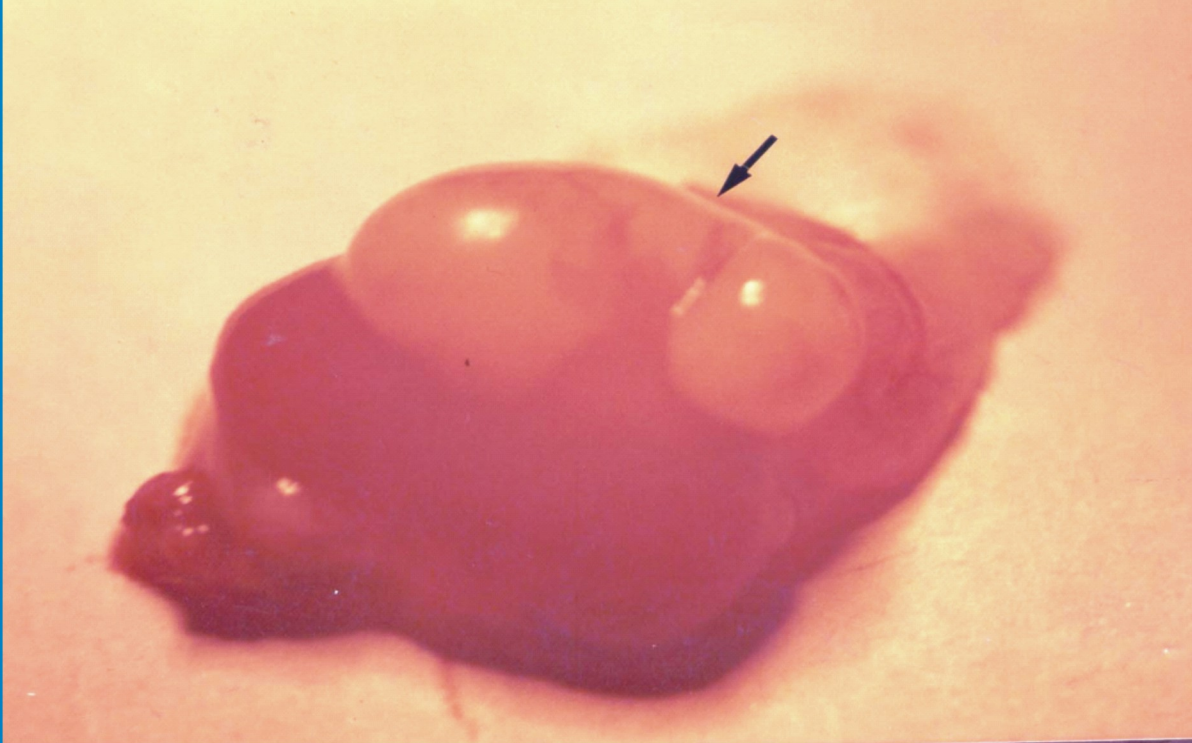

Rast transplantiranih L. otočića pod kapsulom bubrega



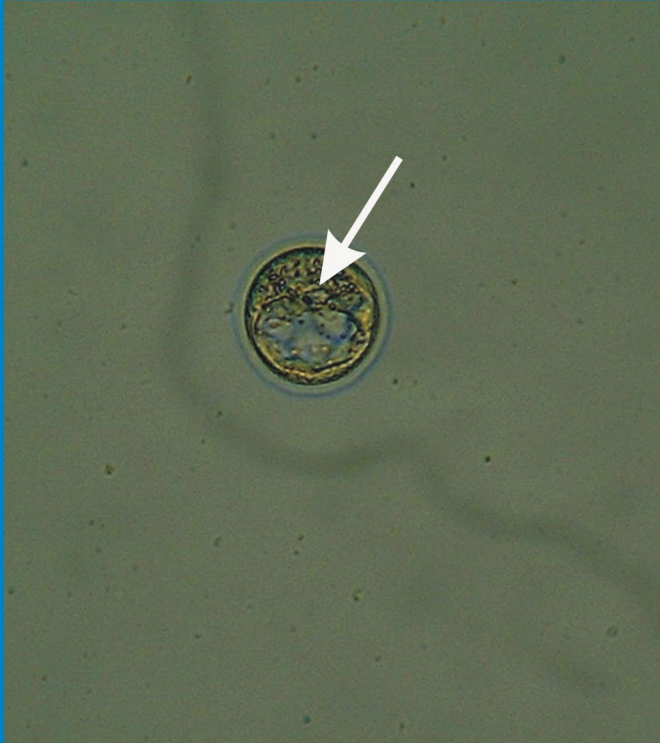

Blastocista. Embrionalne matične stanice



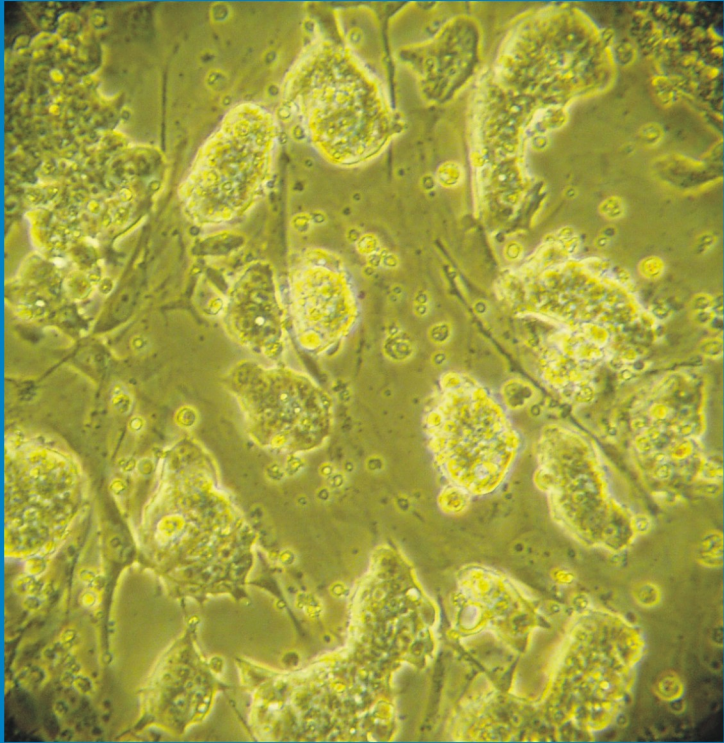

Embrionalne matične stanice (in vitro)



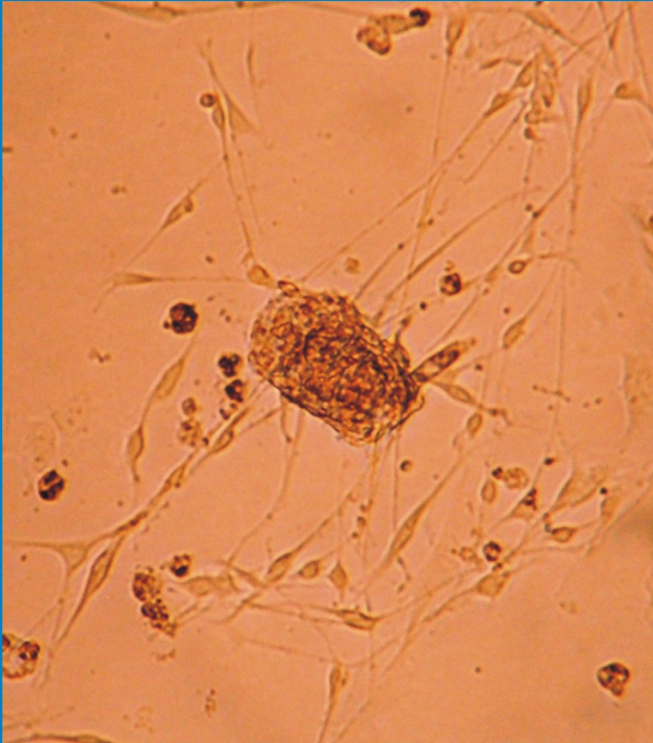

Struktura nalik L. otočiću



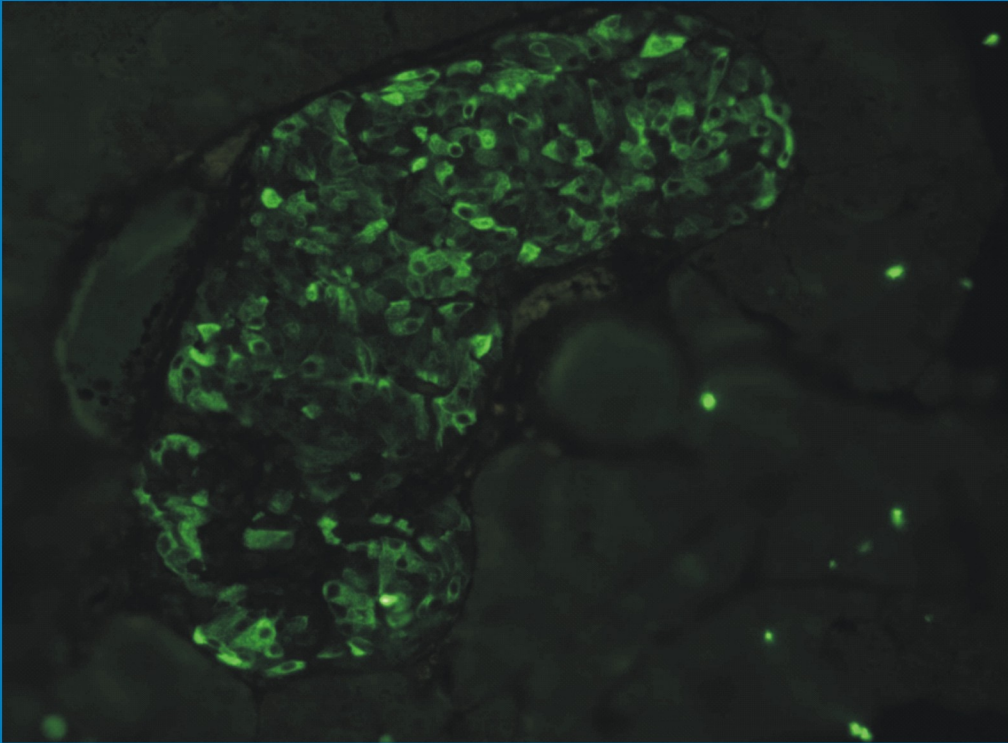

Oporavak β-stanica otočića nakon transplantacije koštane srzi